

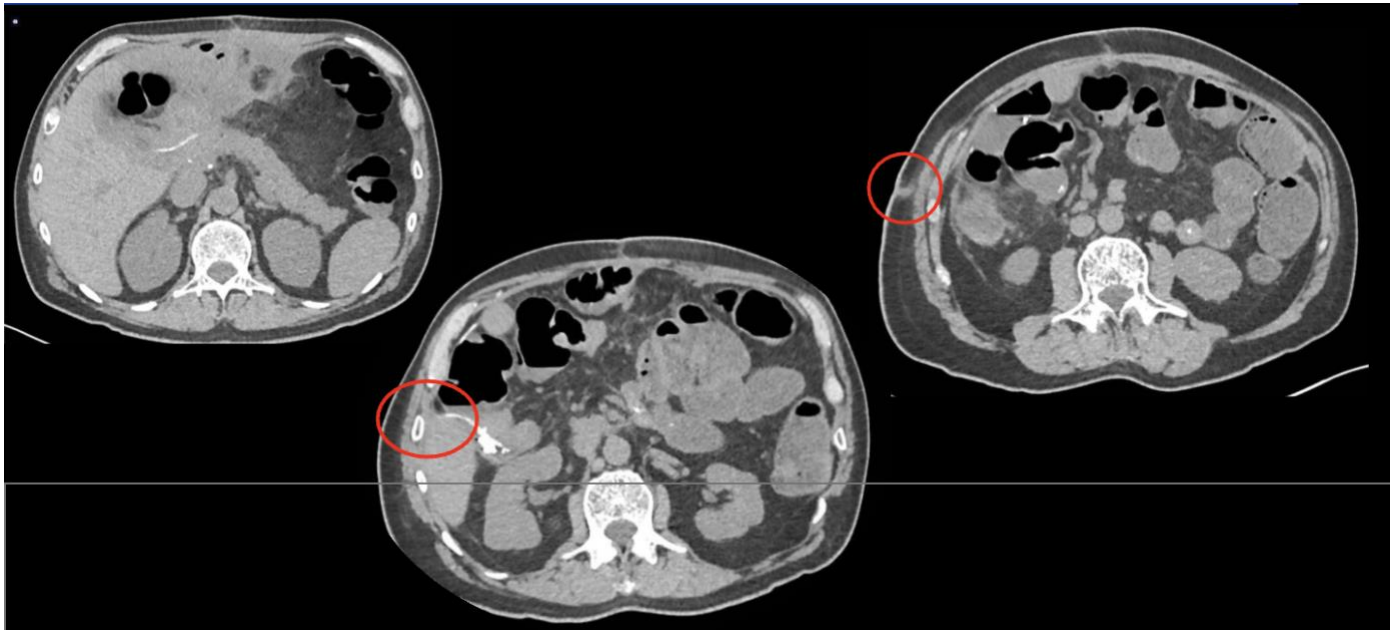


Imagen 1 . Estudio de imagen (Tomografía de abdomen) con migración de tutor Magen

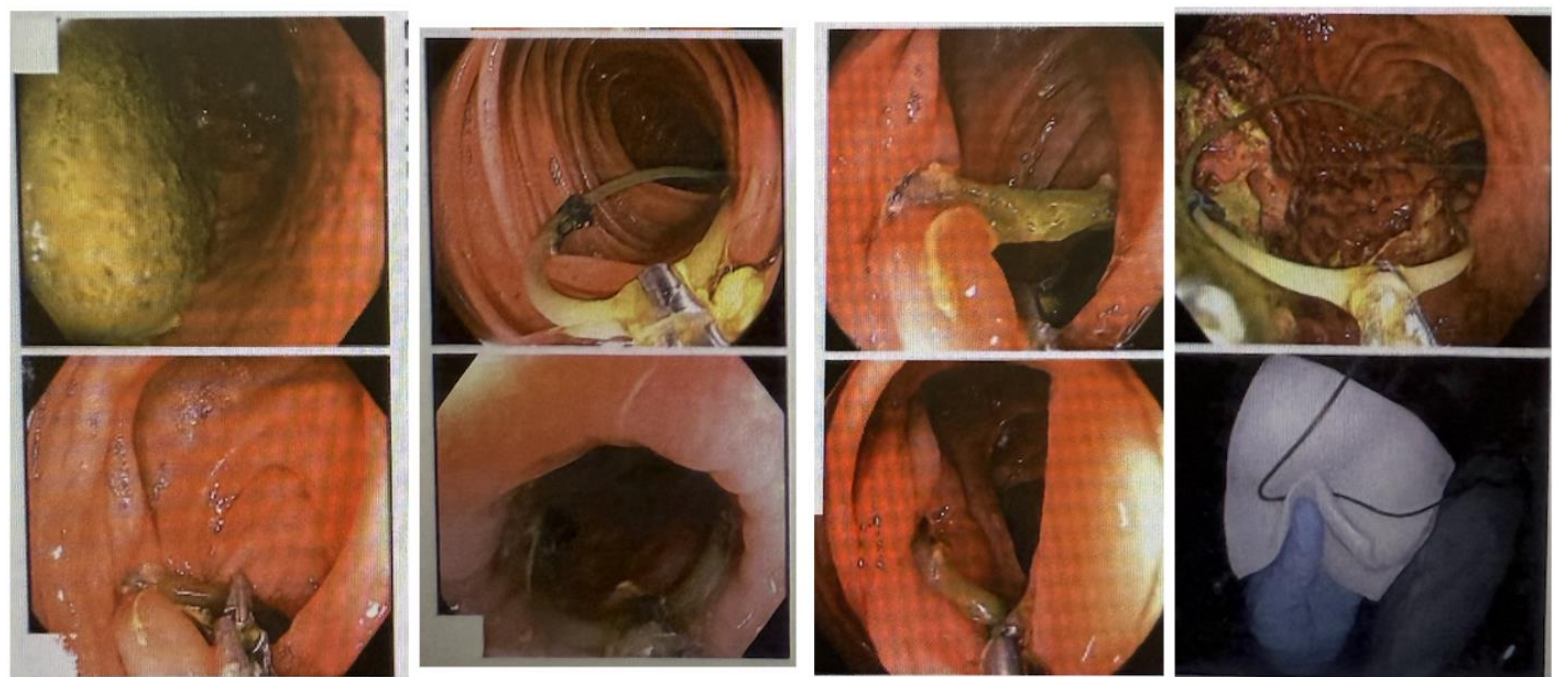

Imagen 2 - Extracción de tutor pancreático por endoscopia